



Caption: Fot. 6. Skan osiowy nerki prawej. Widoczne znaczne poszerzenie kory nerki z zachowaną prawidłową echogennością, zatarcie prawidłowej budowy układu miedniczkowego i znaczne poszerzenie moczowodu.

Description:

Dimensions: 600 x 371

aperture: 0

credit:

camera:

caption:

created_timestamp: 1387663136

copyright:

focal_length: 0

iso: 0

shutter_speed: 0

title:

orientation: 1



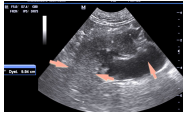

keywords: Array