



Caption: Ryc.5 Prosówkowe zapalenie skóry jest jedna z możliwych manifestacji klinicznych alergii pokarmowej

Description:

Dimensions: 2288 x 1712

aperture: 8

credit:

camera: C4100Z,C4000Z

caption: OLYMPUS DIGITAL CAMERA

created_timestamp: -62169984000

copyright:



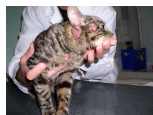

focal_length: 6.8

iso: 100

shutter_speed: 0.0333333333333333

title: OLYMPUS DIGITAL CAMERA

orientation: 1

keywords: Array