



Caption: Fot. 1. Hipoplazja tchawicy jako częste powikłanie BAS.

Description:

Dimensions: 600 x 450

aperture: 0

credit:

camera:

caption:

created\_timestamp: 0

copyright:

focal\_length: 0

iso: 0

shutter\_speed: 0



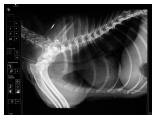

NOWE FOTO do BAS 01 | 2

title:

orientation: 1

keywords: Array