



Caption: Fot. 1. Milka - guz okolicy przynasadowej dalszej kości piszczelowej lewej po usunięciu chirurgicznym.

Description:

Dimensions: 600 x 450

aperture: 2.6

credit:

camera: GT-S5830i

caption:

created_timestamp: 1398696125

copyright:

focal_length: 3.55

iso: 200



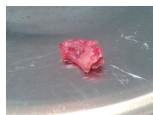

shutter_speed: 0.071428571428571

title:

orientation: 1

keywords: Array