



Caption: Fot. 18. Czarek - obraz ultrasonograficzny nerki prawej, widoczny płyn podtorebkowy.

Description:

Dimensions: 600 x 469

aperture: 0

credit:

camera:

caption:

created\_timestamp: 0

copyright:

focal\_length: 0

iso: 0



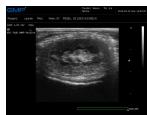

Ryc.18 | 2

shutter\_speed: 0

title:

orientation: 1

keywords: Array