



Rumieniowo woszczynowe zapalenie ucha u psa na tle otodektozy.
Widoczna ciemnobrunatna woszczyna. | 1



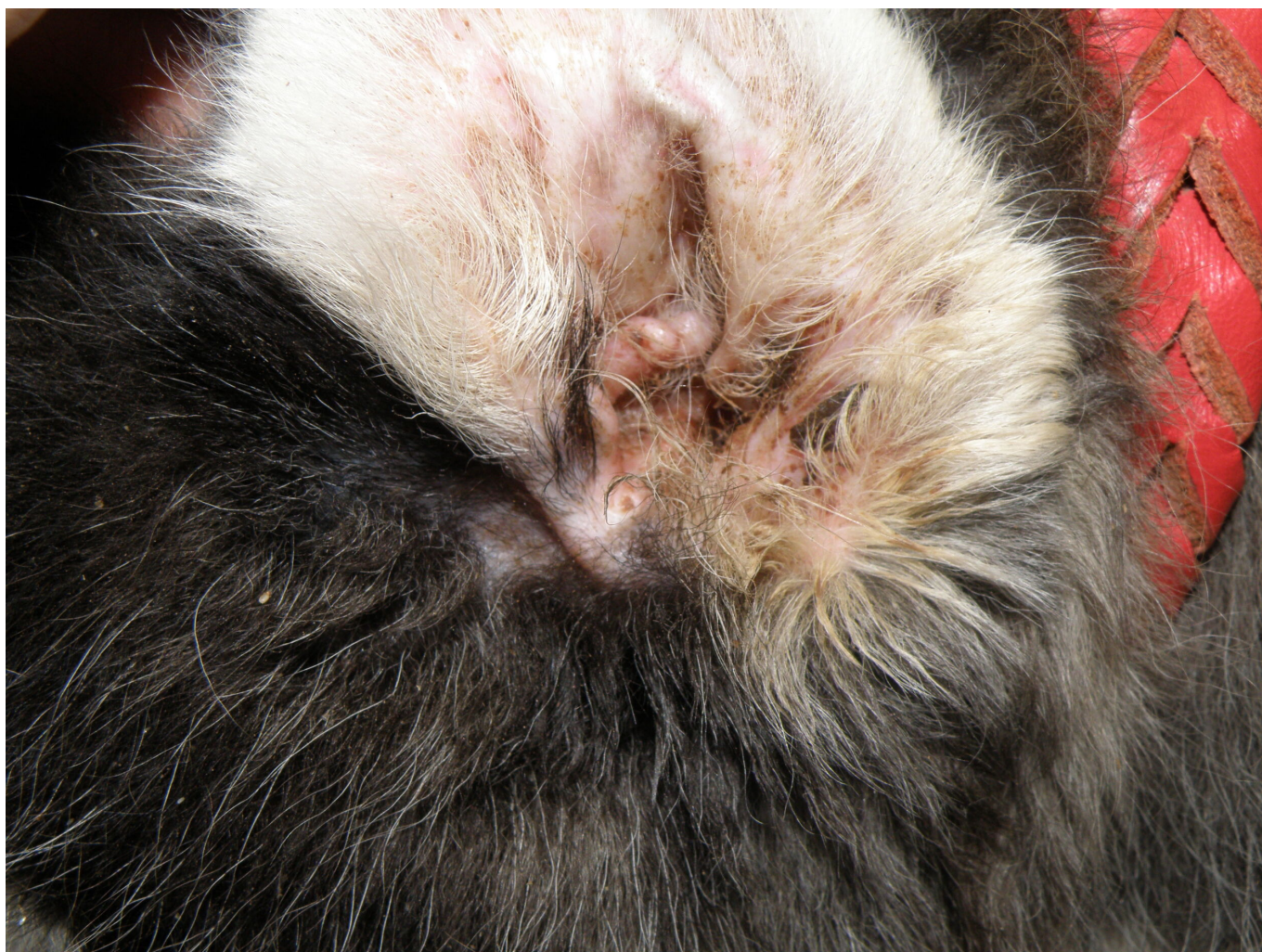

Caption: Rumieniowo woszczynowe zapalenie ucha u psa na tle otodektozy. Widoczna ciemnobrunatna woszczyna.

Description:

Dimensions: 2500 x 1875

aperture: 5.6

credit:

camera: SP570UZ

caption: OLYMPUS DIGITAL CAMERA

created_timestamp: 1330016531

copyright:



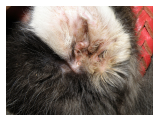

Rumieniowo woszczynowe zapalenie ucha u psa na tle otodektozy.
Widoczna ciemnobrunatna woszczyna. | 2

focal_length: 8.06

iso: 100

shutter_speed: 0.02

title: OLYMPUS DIGITAL CAMERA

orientation: 1

keywords: Array